

# Caso Clínico

## Andreu Jaume Rigo Monserrat

Enfermero de atención primaria en Servicio de Salud de las Islas Baleares (IB-SALUD).

Enfermero experto en la prevención y tratamiento de heridas complejas. Coautor del proyecto Curas y Heridas.

## Daphne Vázquez Planissi

Enfermera especialista en enfermería de Urgencias en el Servicio de Salud de las Islas Baleares (IB-SALUD).

Experta en heridas vasculares del MMII y Pie diabético. Coautora del proyecto Curas y Heridas.

## Hiperqueratosis

Varón de 64 años, con insuficiencia venosa, HTA, EPOC y obesidad. Sin alergias conocidas.

Paciente con lesiones de origen traumático con componente venoso que se originó tras un golpe hace un mes.

En tratamiento con cadéxomero yodado + alginato + compresión.

Presencia de hiperqueratosis en zona perilesional y tejido desvitalizado en el lecho de la herida. Se decide usar las **toallitas desbridantes UCS®** para restablecer un lecho limpio y para desbridar la hiperqueratosis periulceral sin provocar dolor al paciente.

## Evolución

Antes



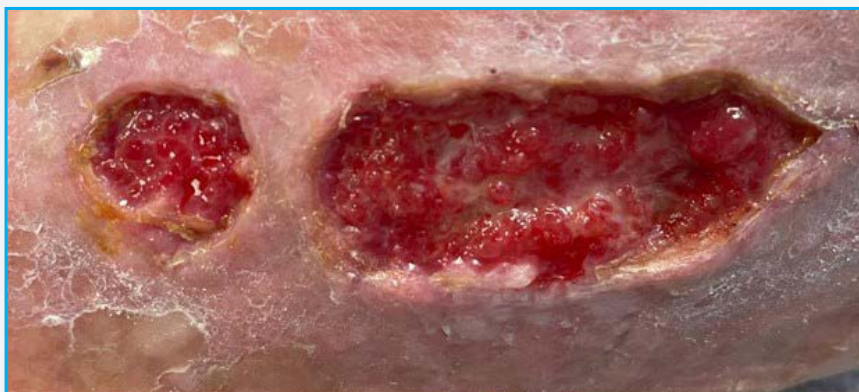

Después

